

Il Ripristino della dimensione verticale nel paziente adulto

AMCOP

Il caso proposto mostra l'utilizzo dell'apparecchio elastodontico AMCOP Integral nel paziente disfunzionale con perdita della dimensione verticale, nella II Classe II Divisione.

L'approccio prevede la fase elastodontica di durata 16 mesi al termine della quale si procede con l'estrazione del 48 e con la terapia ortodontica fissa per il recupero degli spazi posteriori nel 3° e 4° quadrante e successivamente con terapia implanto-protesica per il ripristino degli elementi dentali mancanti .

L'utilizzo dell'AMCOP ha consentito oltre che la scomparsa della patologia muscolo-tensiva anche la risoluzione del “ muro anteriore “ e della vestibolarizzazione del gruppo frontale anteriore.

La comparsa degli spazi nell'arcata inferiore è legata all'aumento del perimetro d'arata e grazie a questo la lingua (motore della terapia elastodontica) dispone di uno spazio fisiologico maggiore per espletare le sue funzioni.

DDS Filippo Cardarelli

Odontoiatra

Specialista in Ortognatodonzia

Università degli Studi di Milano







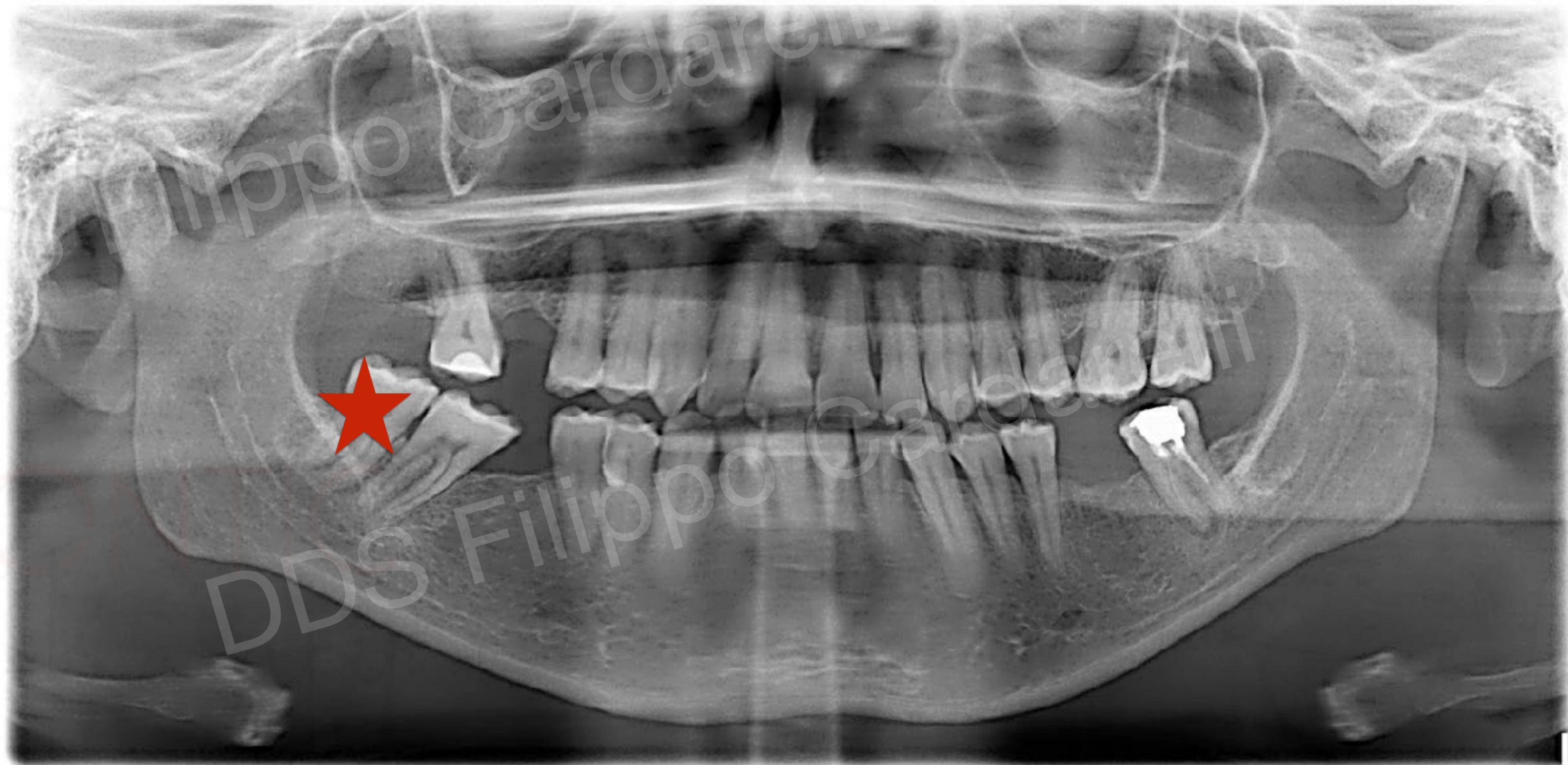

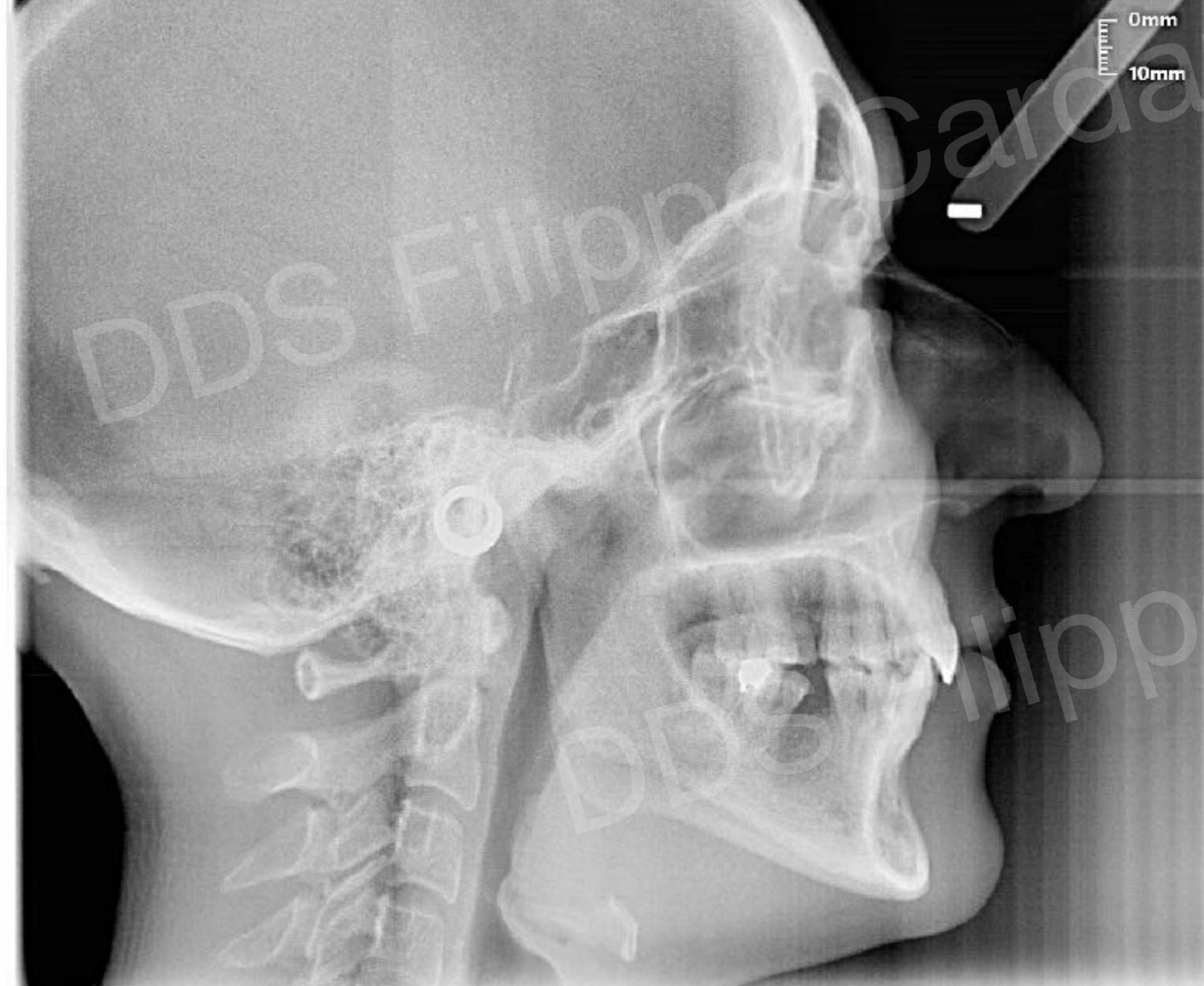

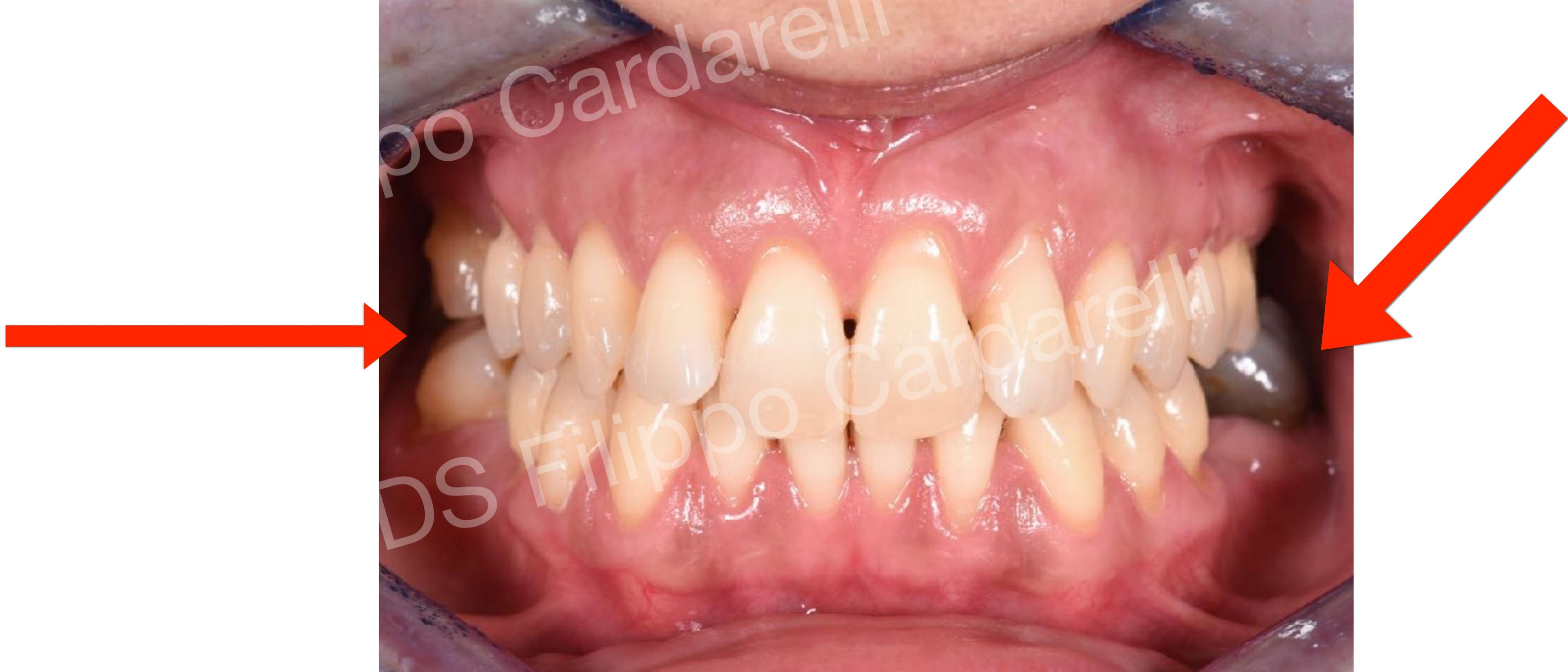

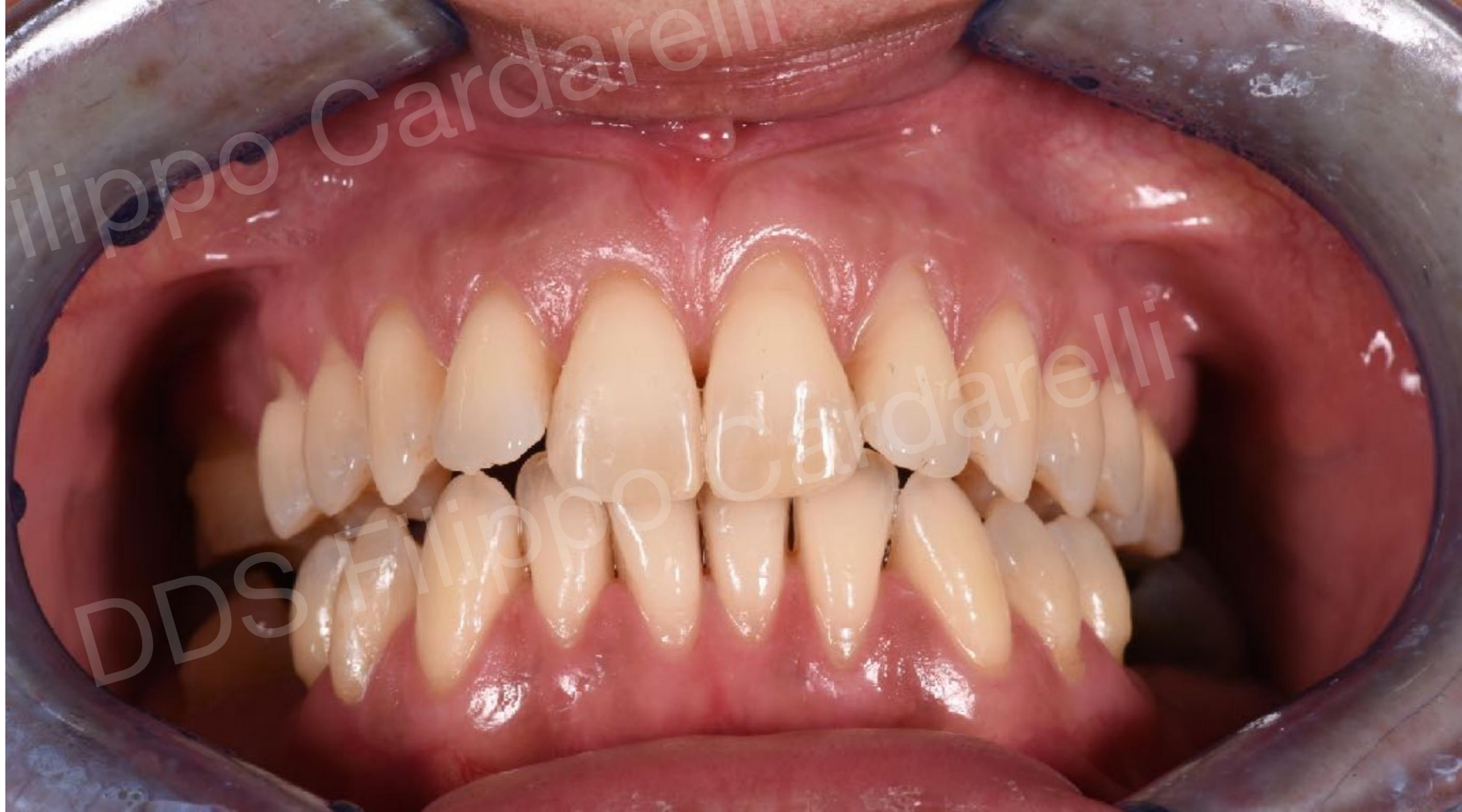

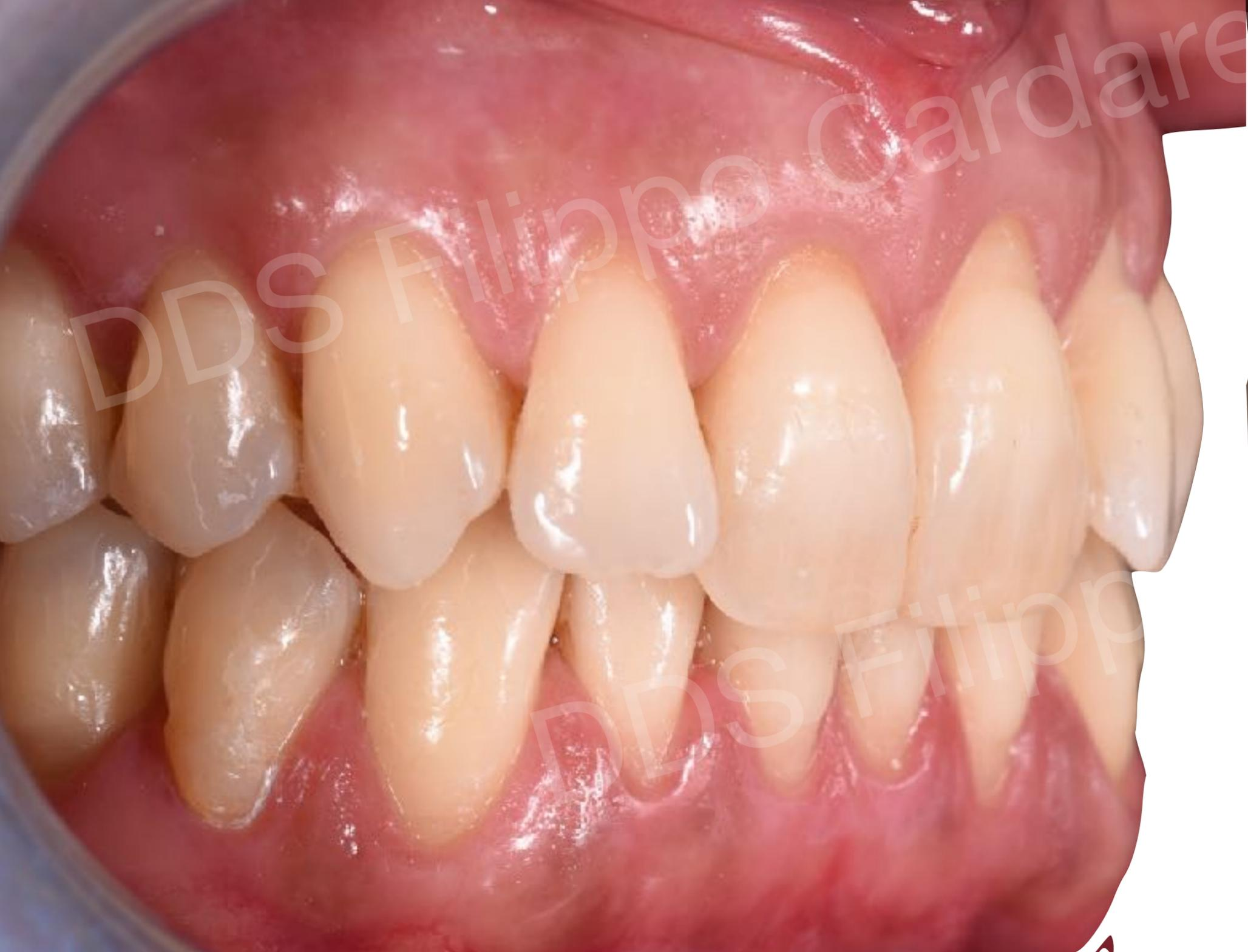

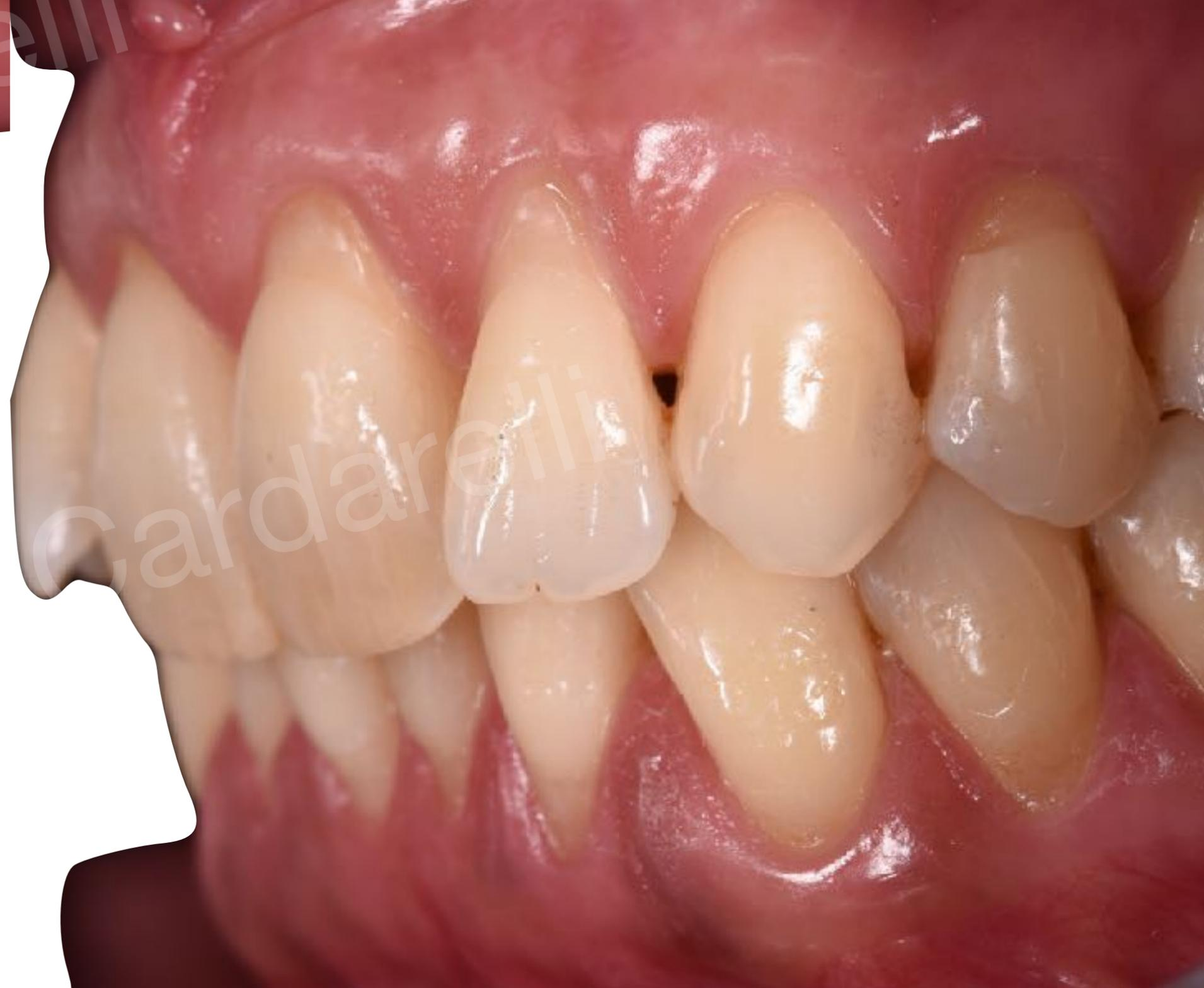

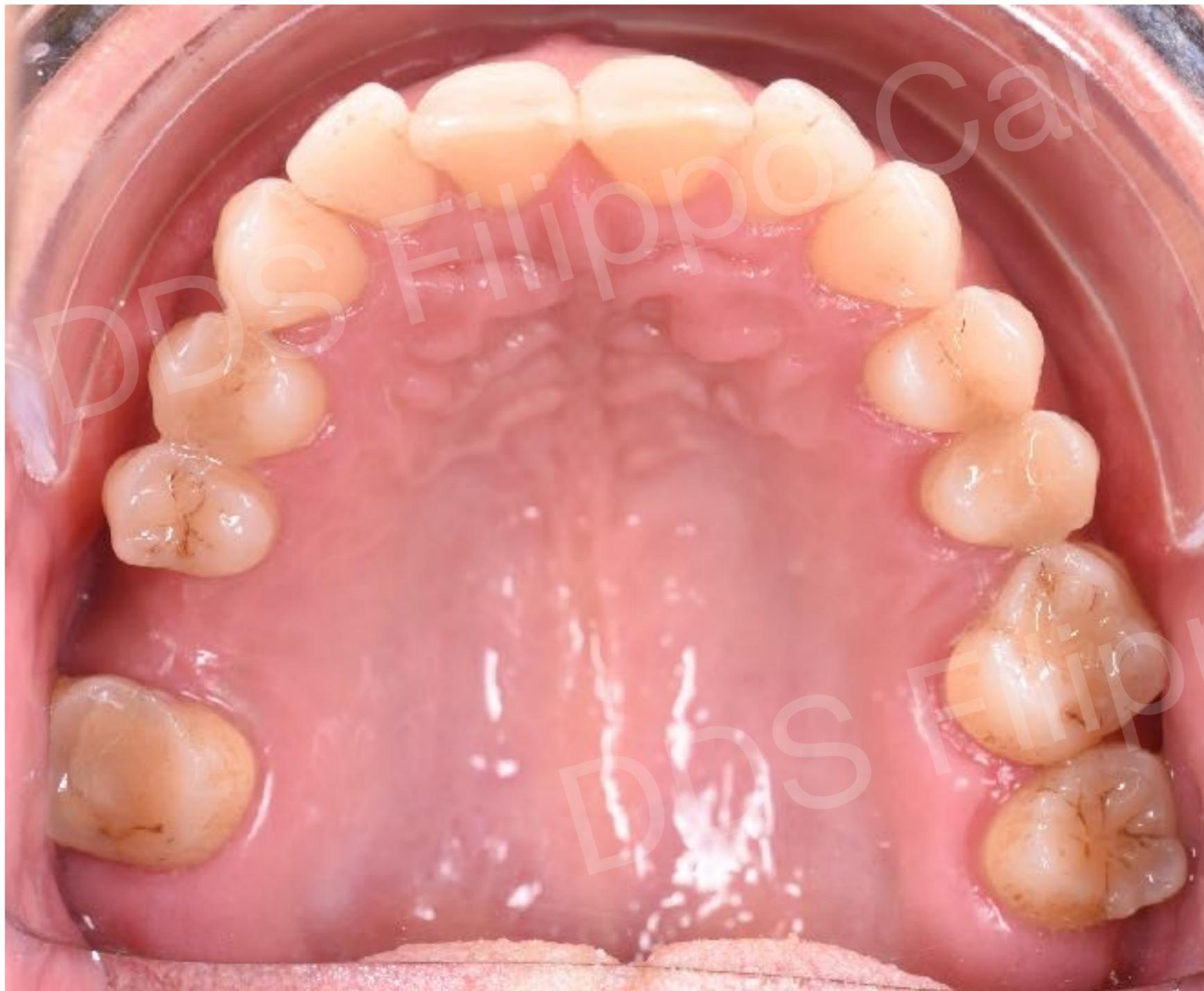

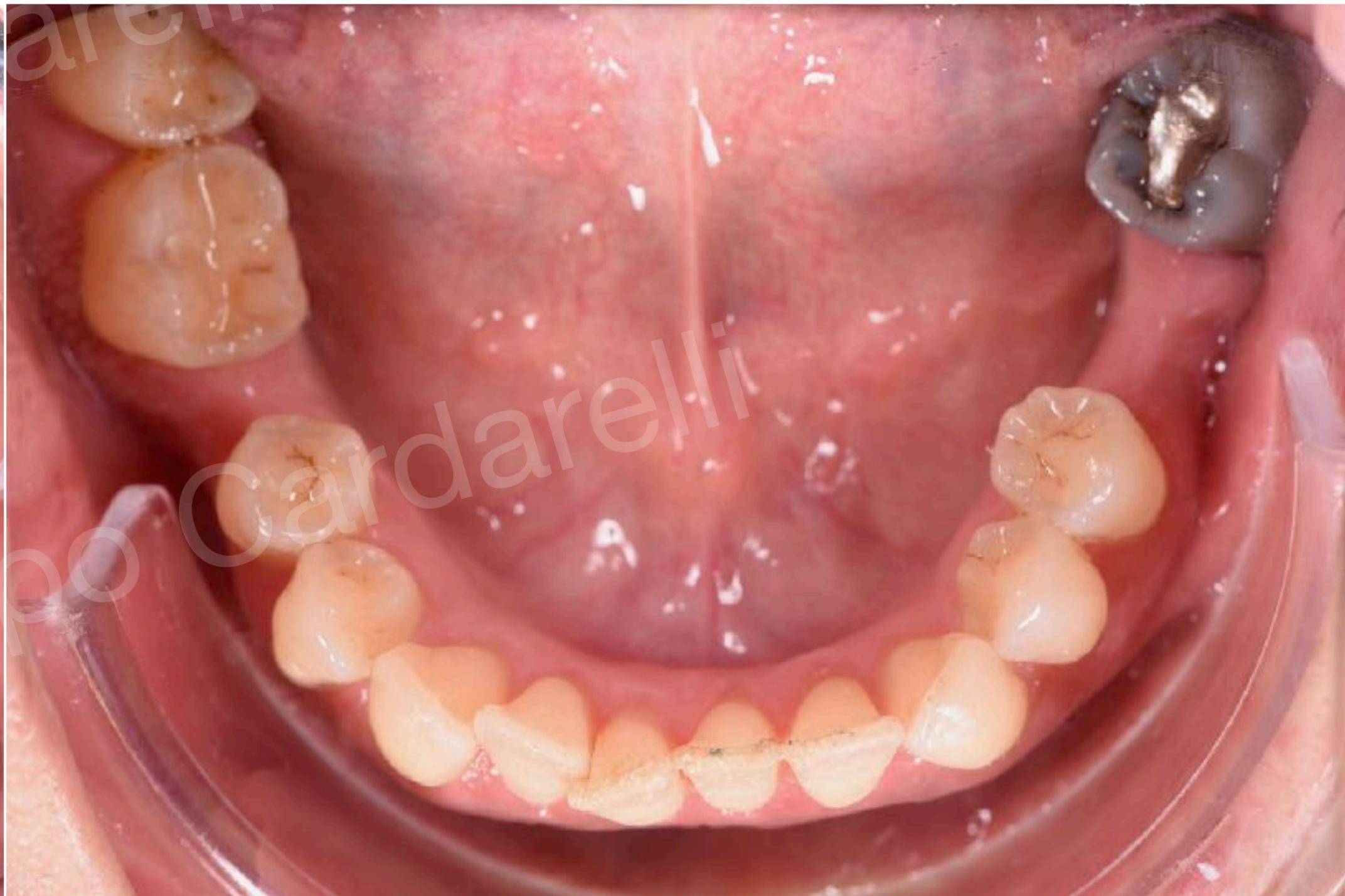

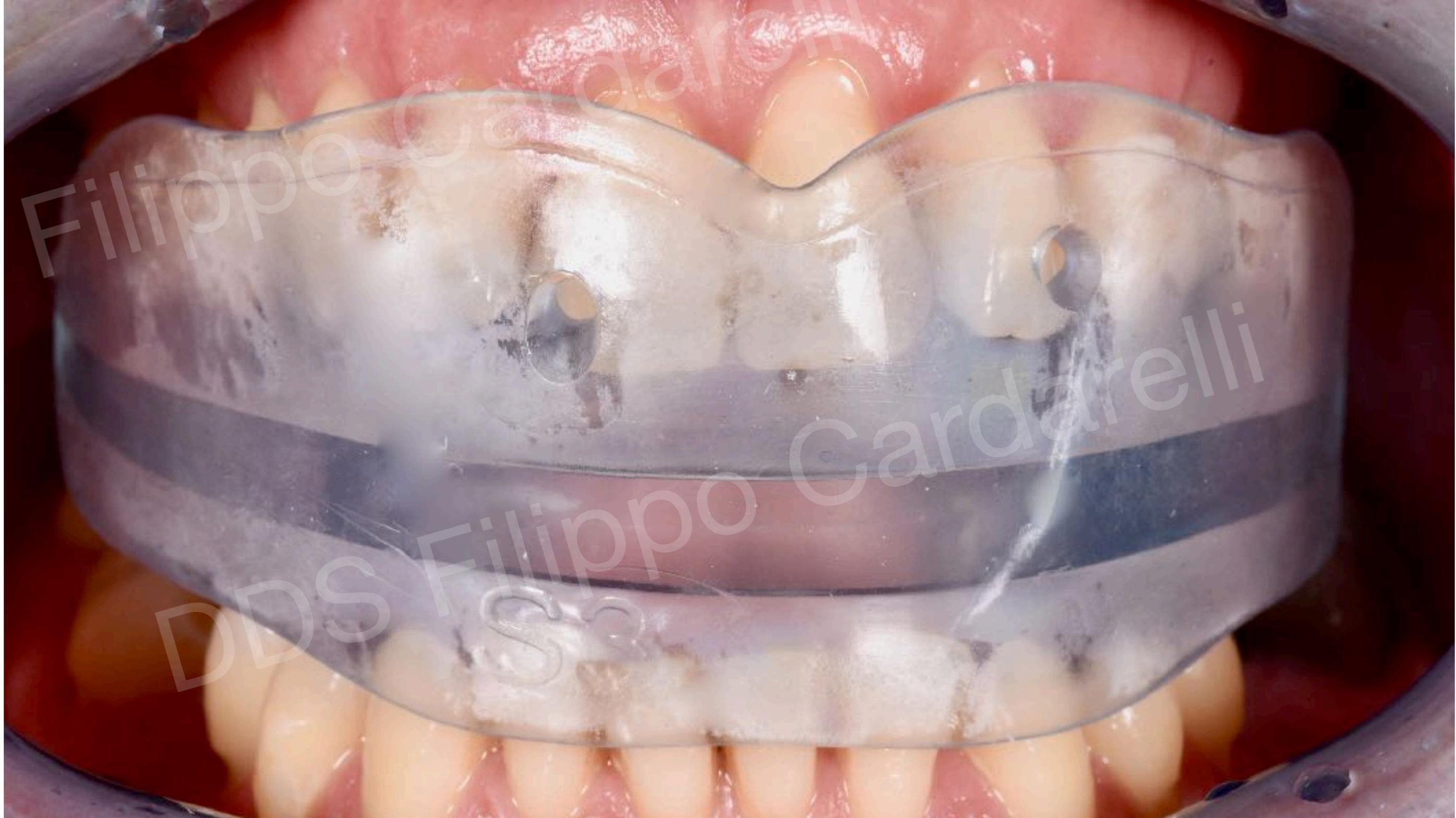

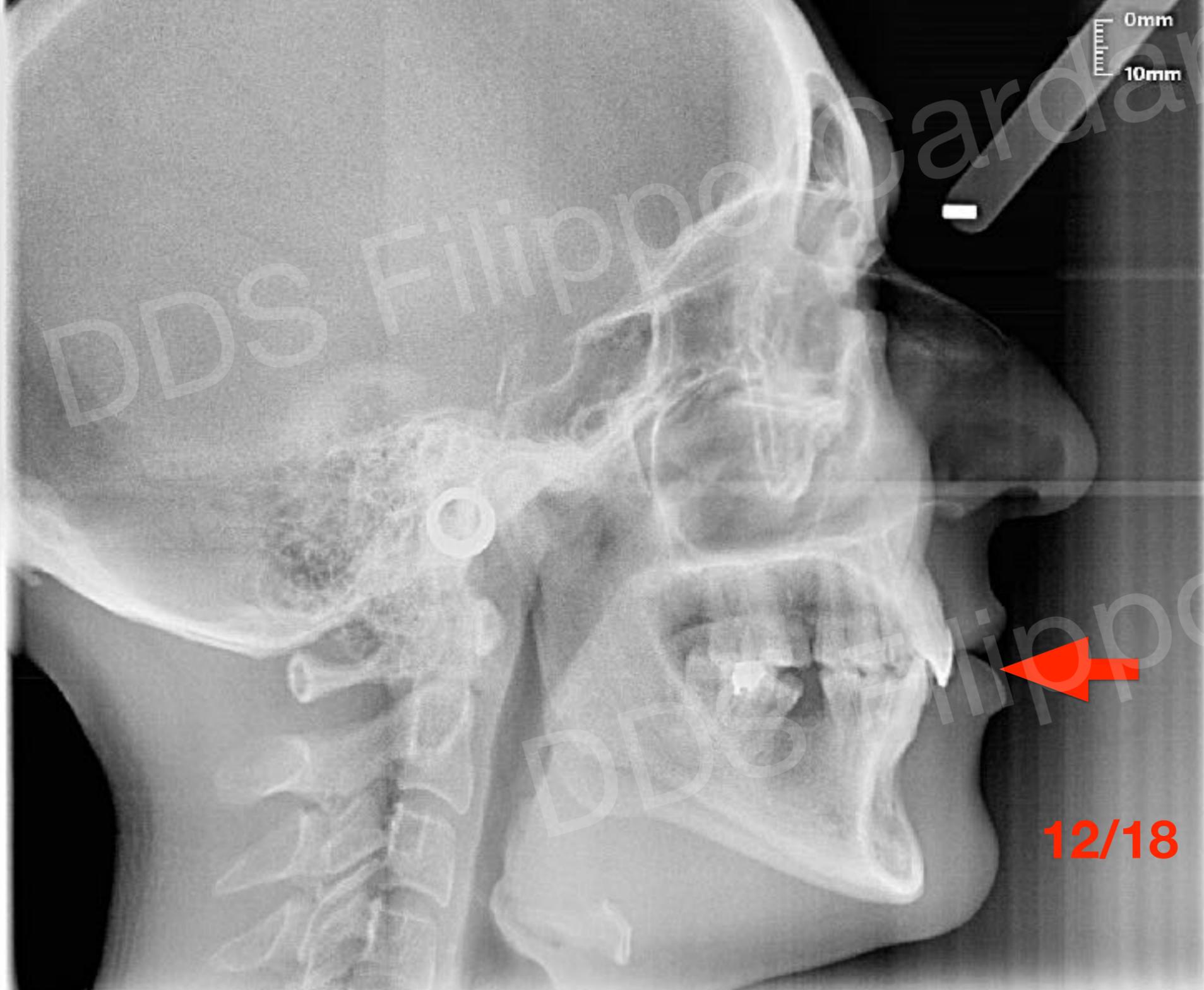

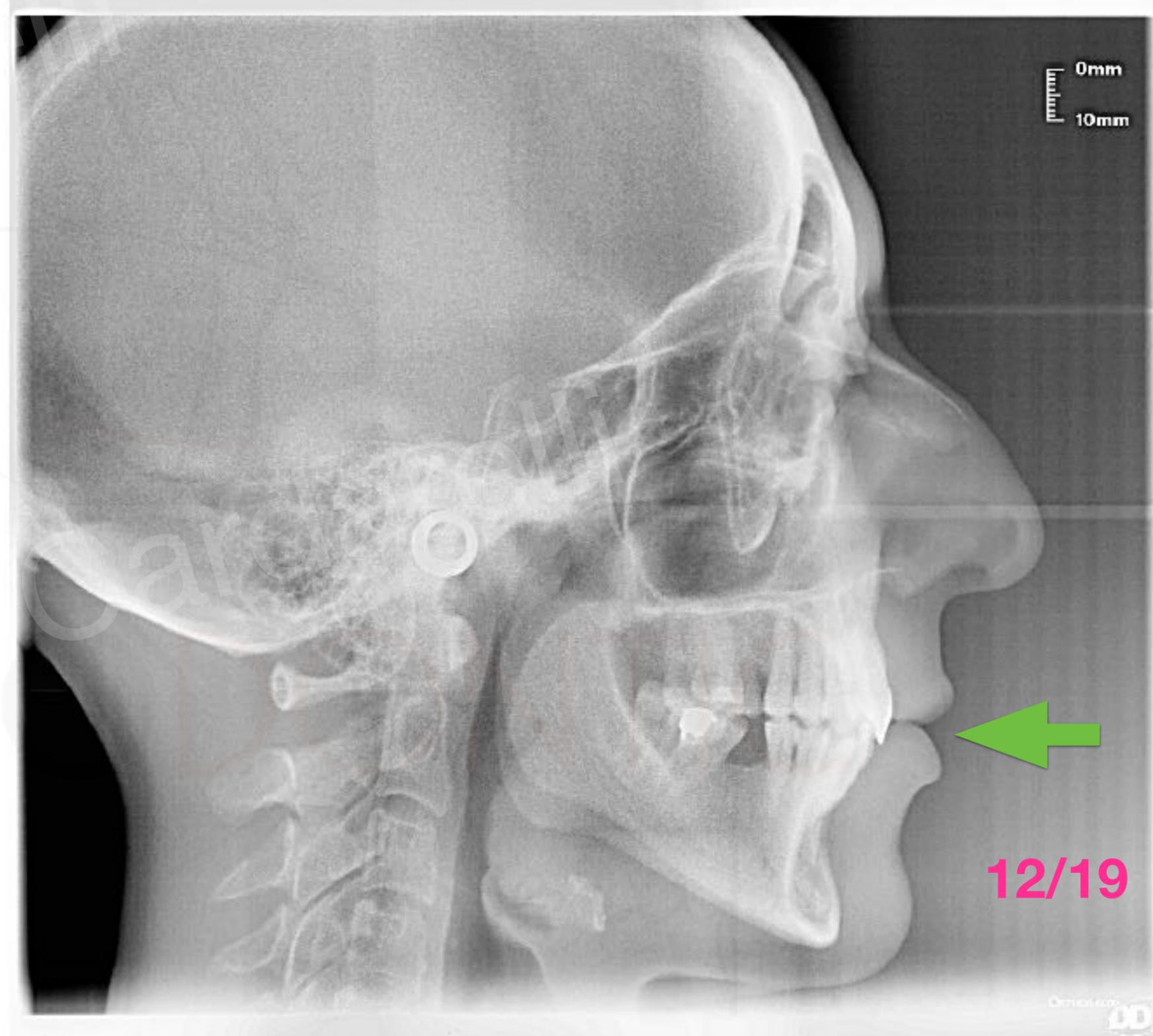

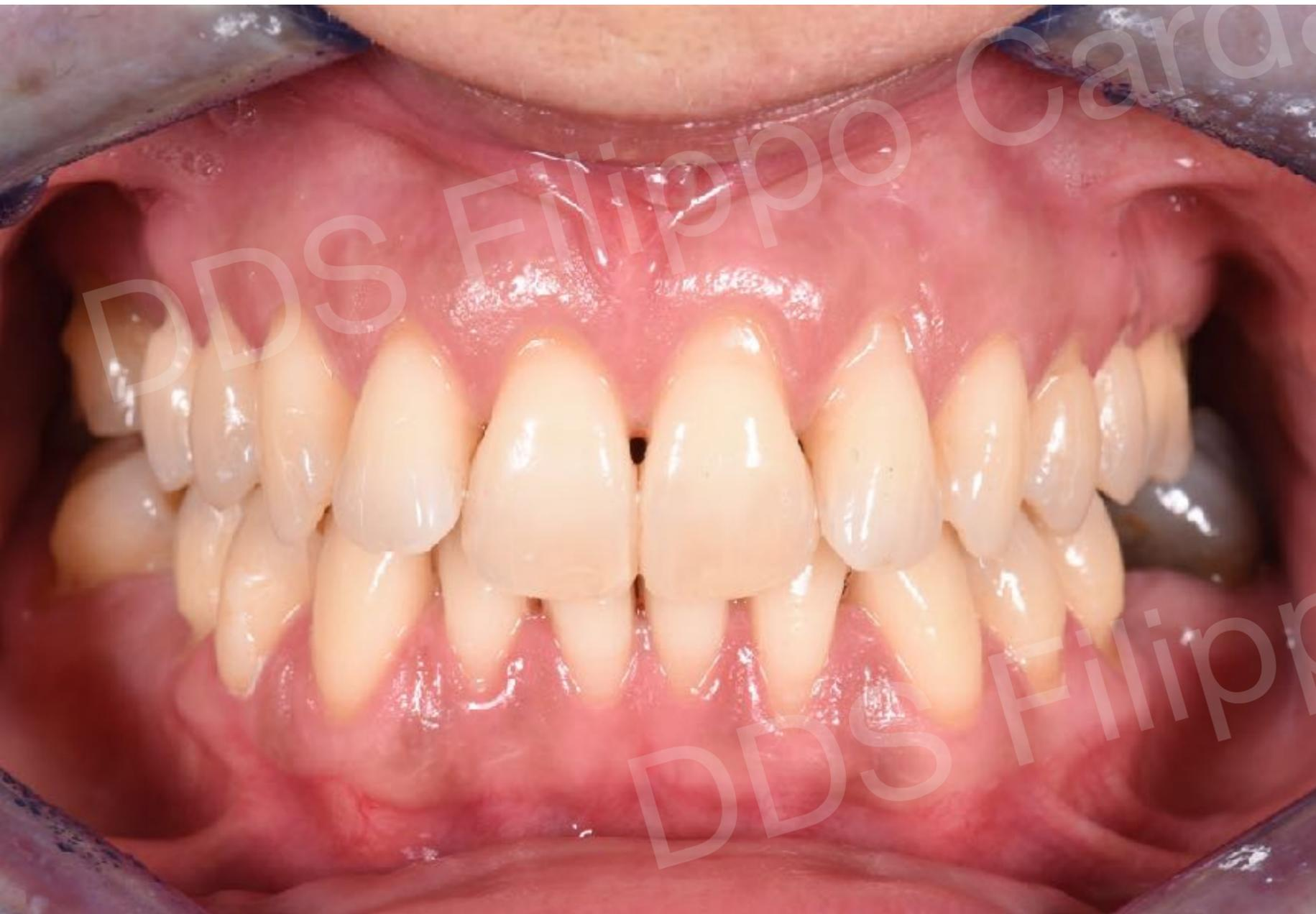

12/18



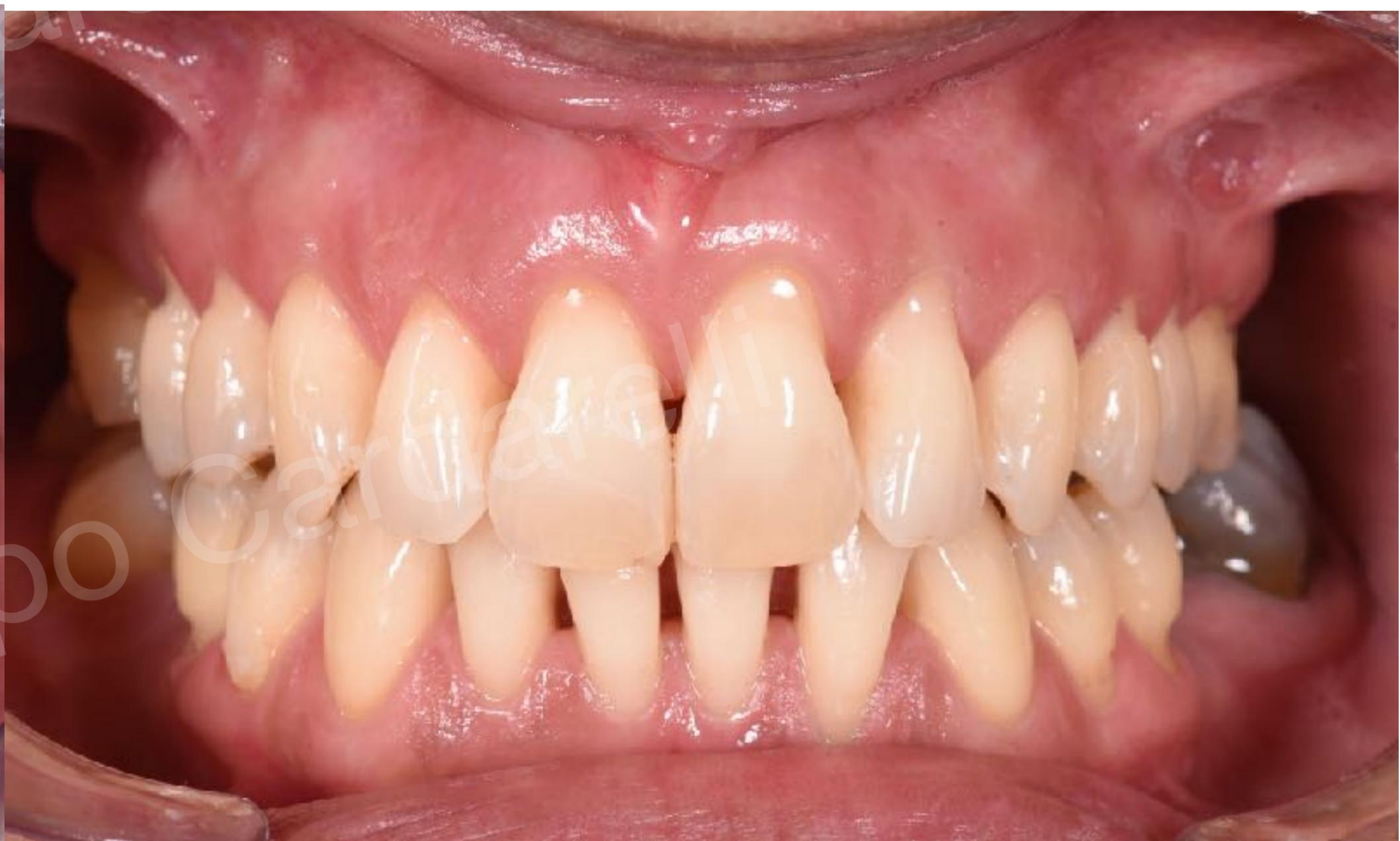

12/19





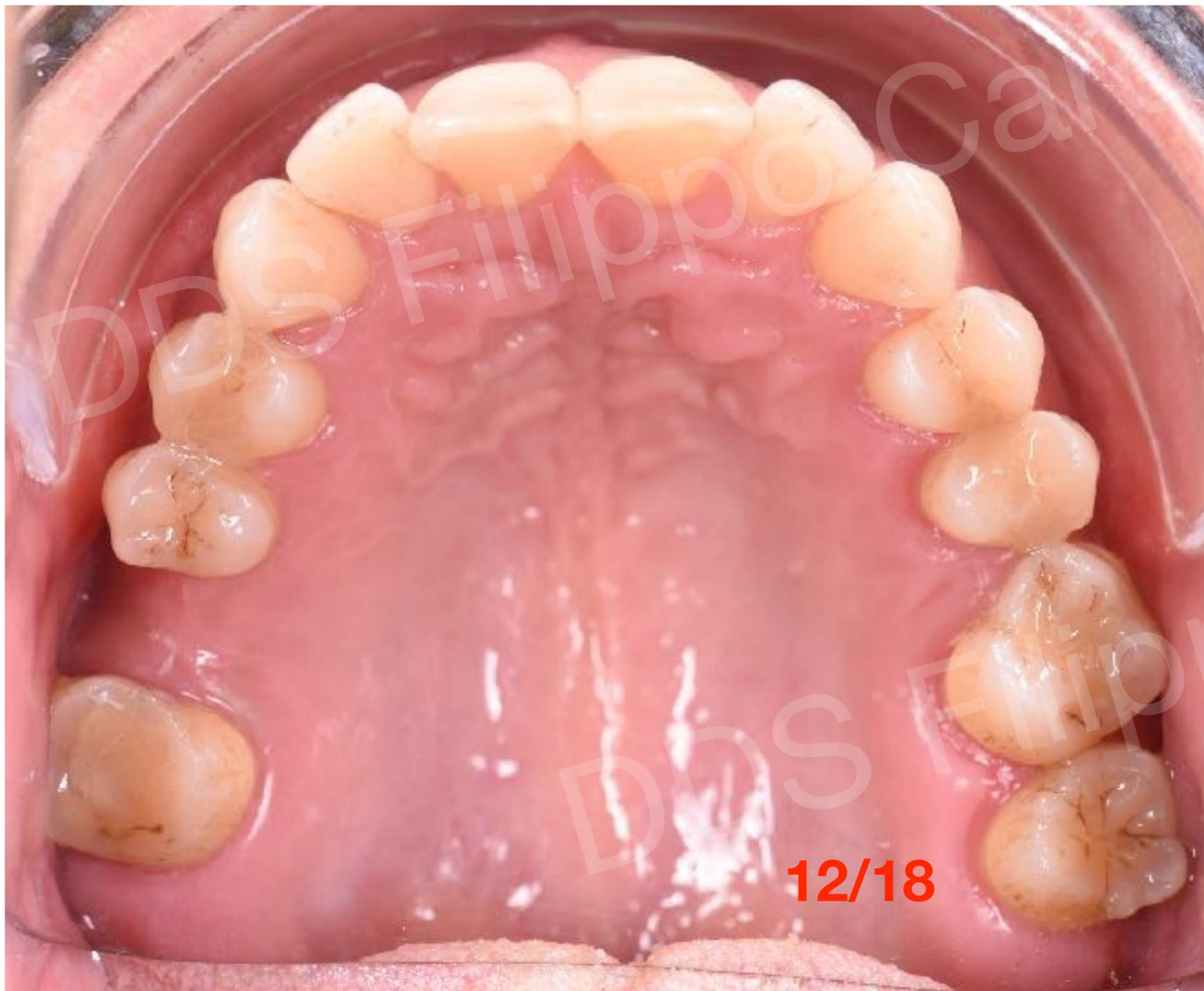

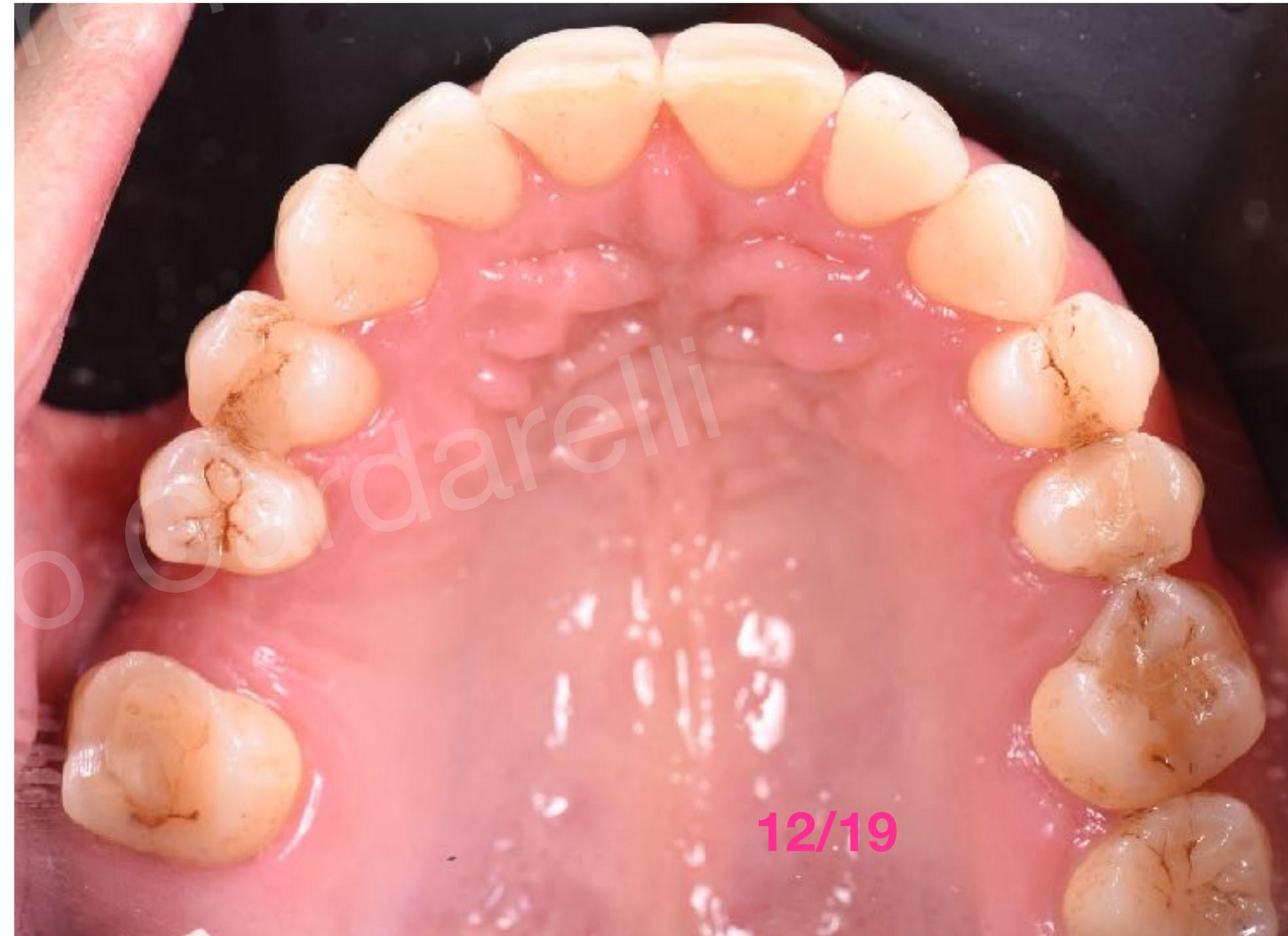

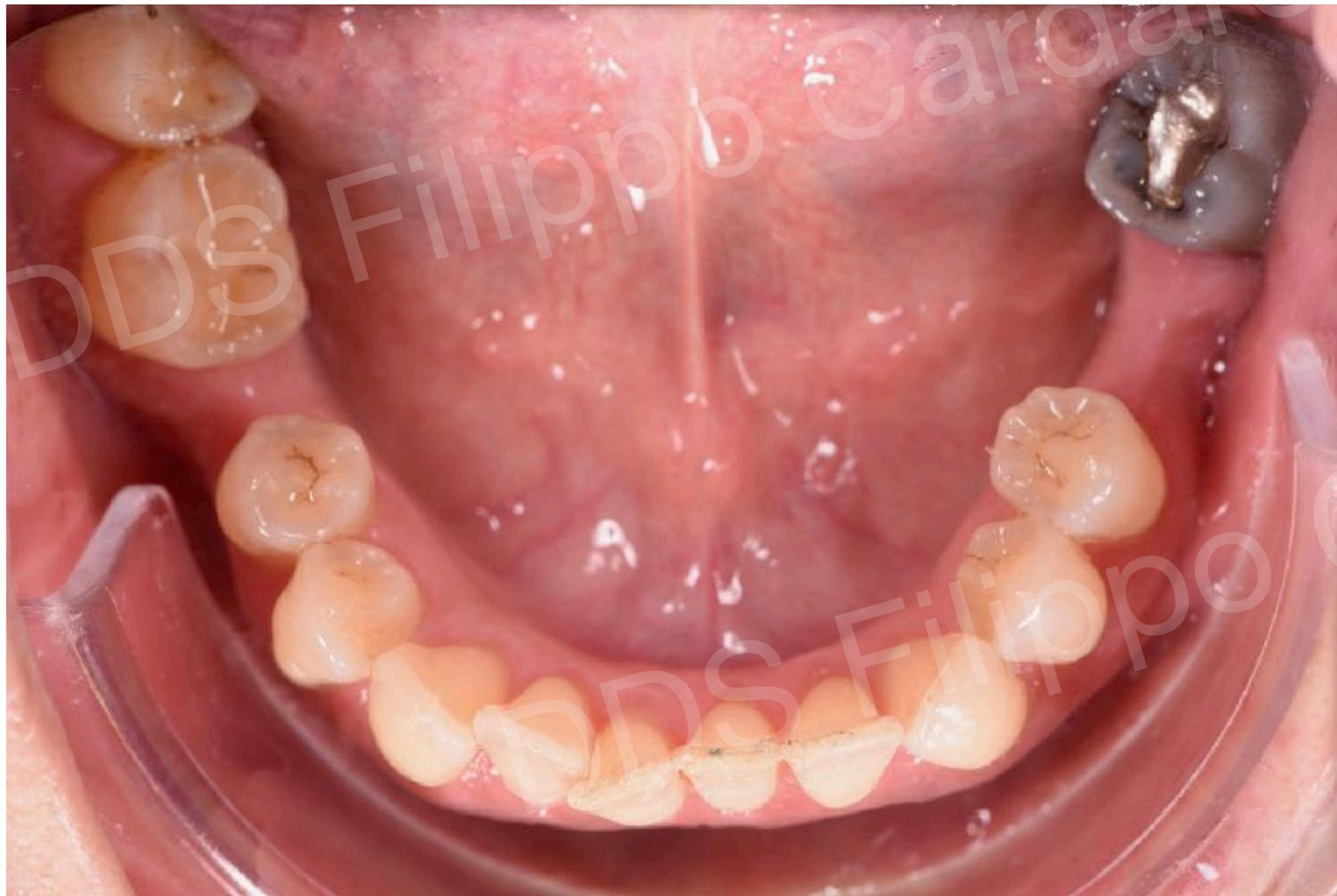

12/18



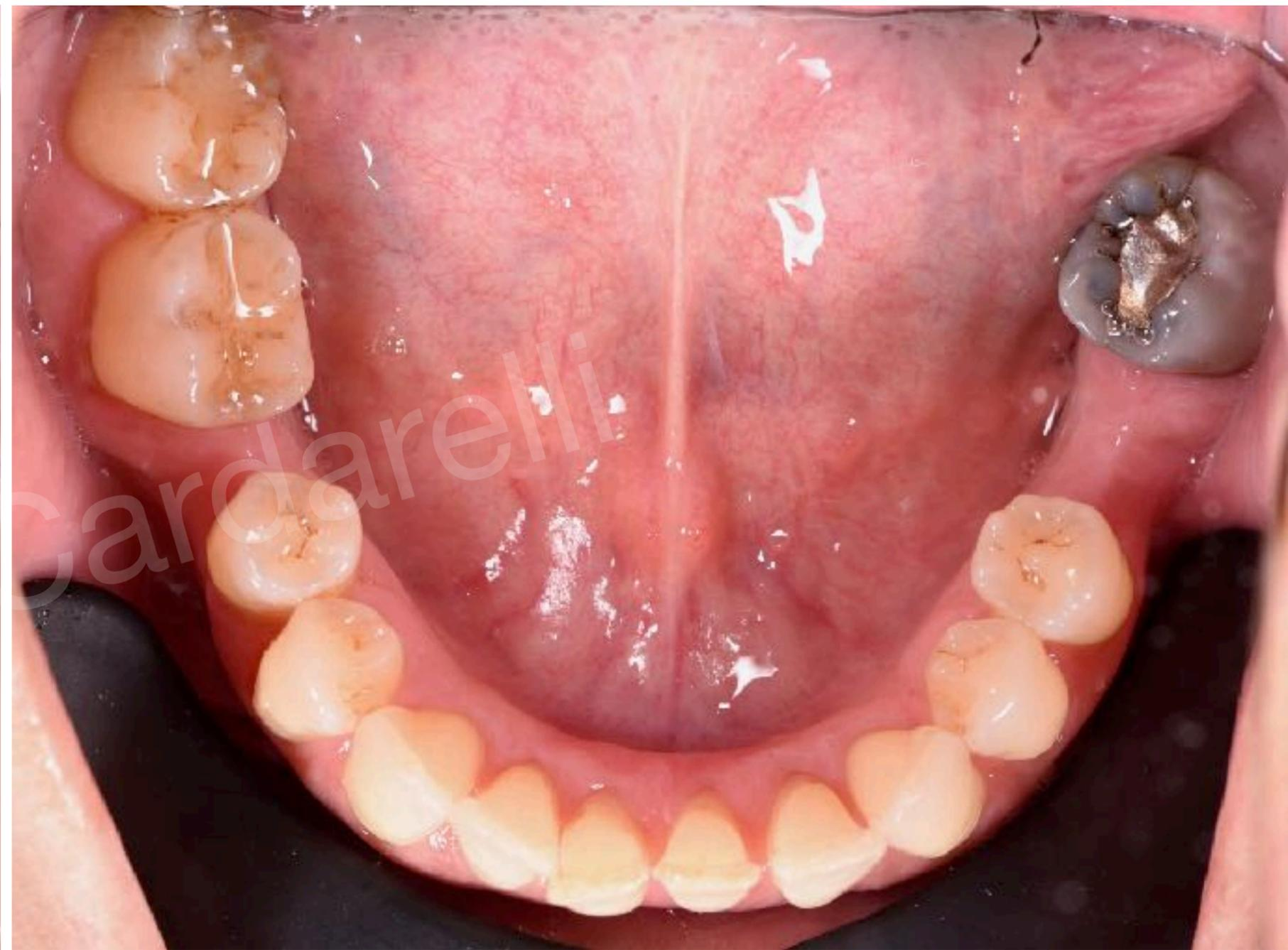

12/19